

Nº OS: 16344

Animal: Summer Querida Pb Do Emporium Dos Caes

Data: 11/09/2023

Espécie : Canina

Raça: Border Collie

Sexo: Fêmea

Dt. Nasc.: 06/06/2021

2a 3m 5d

Proprietário : Murilo Sibrao Bernardini

CPF: 414.206.508-40

Telefone: (19) 99327-78

Endereço : Avenida Governador Pedro De Toledo Nro: 596 AP 86 TORRE 1Bonfim - Campinas-SP

Requisitante : Camila Sakavicius

CRMV-SP 19924

Clínica : Emporium Dos Caes

Endereço: Nro: - -

RADIOGRAFIA P/ DISPLASIA (PELVE)

Laudo radiográfico

RG/SPAI/21/05031

REGIÃO(ÕES): Pelve.

Radiografias em projeção(ões): Ventrodorsal demonstra:

Segundo ângulo de Norberg, a articulação coxofemoral direita mede aproximadamente 106,5° e articulação coxofemoral esquerda mede aproximadamente 105,6°.

Articulações sacroilíacas preservadas.

Ossos da pelve sem alterações radiográficas.

Patelas sobrepostas aos seus respectivos sulcos trocleares.

Trabeculado ósseo femoral preservado.

Demais porções ósseas em estudo, dentro da normalidade radiográfica.

Nada mais digno de nota.

Impressão diagnóstica:

Articulações coxofemorais apresentam-se dentro dos limites da normalidade - Grau A/HD-





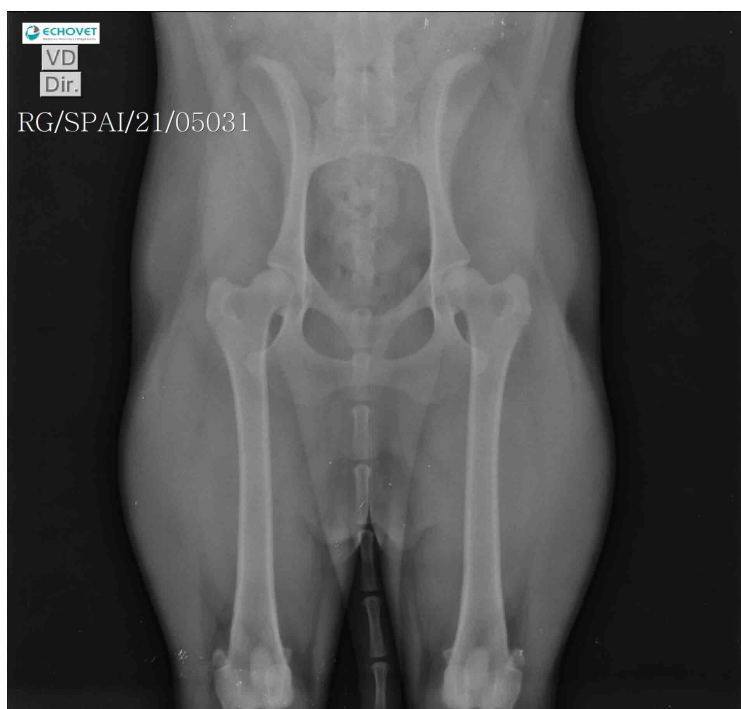

ECHOVET

Medicina Veterinária Diagnóstica

Nº OS: 16344

Animal: Summer Querida Pb Do Emporium Dos Caes

Data: 11/09/2023

Espécie : Canina

Raça: Border Collie

Sexo: Fêmea

Dt. Nasc.: 06/06/2021

2a 3m 5d

Proprietário : Murilo Sibrao Bernardini

CPF: 414.206.508-40

Telefone: (19) 99327-78

Endereço : Avenida Governador Pedro De Toledo Nro: 596 AP 86 TORRE 1Bonfim - Campinas-SP

Requisitante : Camila Sakavicius

CRMV-SP 19924

Clínica : Emporium Dos Caes

Endereço: Nro: - -

RADIOGRAFIA P/ DISPLASIA (PELVE)



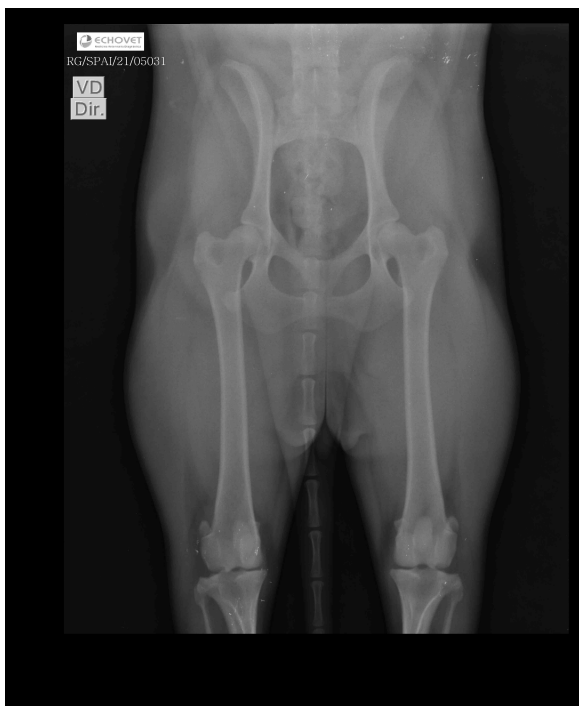

Assinado eletronicamente por: em 11/09/2023 11:03:27
LETICIA GROOT - CRMV-SP 44983