

Nº OS: 5688

Animal: Lucky

Data: 09/09/2021

Espécie : Canina

Raça: Border Collie

Sexo: Fêmea

Dt. Nasc.: 07/09/2019

2a 0m 2d

Proprietário : Patricia Cesarino

CPF: 959.687.250-87

Telefone: (19) 96079-79

Endereço : Nro: --

Requisitante : Camila Sakavicius

CRMV-SP 19924

Clinica : Emporium Dos Caes

Endereço: Nro: --

## RADIOGRAFIA P/ DISPLASIA (PELVE)

Laudo radiográfico

RG: RG/SPAI/19/06457

REGIÃO(ÕES): Pelve.

Radiografias em projeção(ões): Ventrodorsal demonstra:

Segundo ângulo de Norberg, a articulação coxofemoral direita mede aproximadamente 105° e articulação coxofemoral esquerda mede aproximadamente 105°, porém com ligeira incongruência articular coxofemoral bilateral, sendo a classificação B (HD+/-) (articulações coxofemorais próximas da normalidade radiográfica neste exame).

Articulações sacroilíacas preservadas.

Ossos da pelve sem alterações radiográficas.

Patelas sobrepostas aos seus respectivos sulcos trocleares.

Trabeculado ósseo femoral preservado.

Demais porções ósseas em estudo, dentro da normalidade radiográfica.

Nada mais digno de nota.

\* O valor preditivo de qualquer exame de diagnóstico por imagem depende da análise conjunta dos dados clínicos e demais exames do paciente.



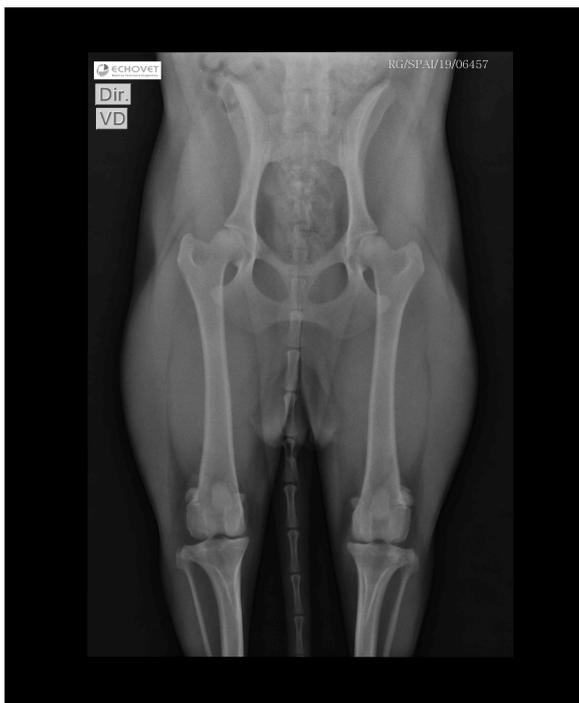

Nº OS: 5688

Animal: Lucky

Data: 09/09/2021

Espécie : Canina

Raça: Border Collie

Sexo: Fêmea

Dt. Nasc.: 07/09/2019

2a 0m 2d

Proprietário : Patricia Cesarino

CPF: 959.687.250-87

Telefone: (19) 96079-79

Endereço : Nro: --

Requisitante : Camila Sakavicius

CRMV-SP 19924

Clinica : Emporium Dos Caes

Endereço: Nro: --

**RADIOGRAFIA P/ DISPLASIA (PELVE)**



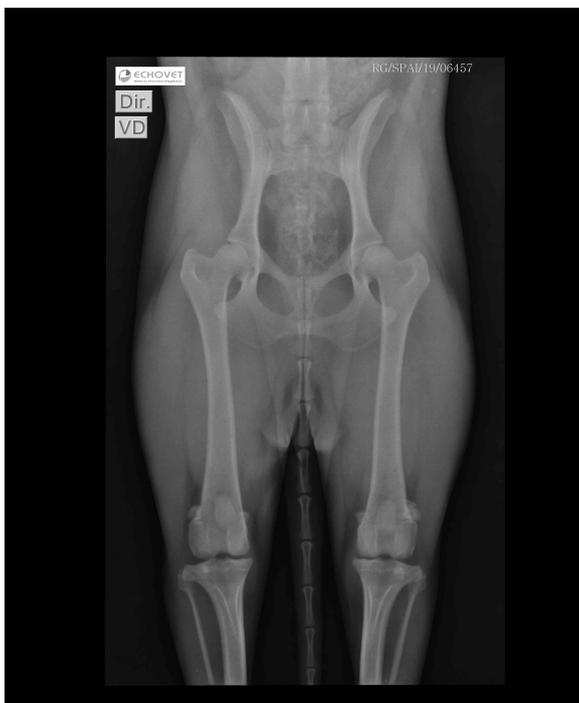

Assinado eletronicamente por: em 09/09/2021 14:12:28  
LETICIA GROOT - CRMV-SP 44983