

Nº OS: 5685

Animal: Madri

Data: 09/09/2021

Espécie : Canina

Raça: Border Collie

Sexo: Fêmea

Dt. Nasc.: 28/10/2019

1a 10m 12d

Proprietário : Camila Sakavicius

CPF: 313.770.608-45

Telefone: (19) 99940-41

Endereço : Rua Dona Luisa De Gusmao Nro: 555 Vila Nogueira - Campinas-SP

Requisitante : Camila Sakavicius

CRMV-SP 19924

Clinica : Emporium Dos Caes

Endereço: Nro: --

## RADIOGRAFIA P/ DISPLASIA (PELVE)

Laudo radiográfico

RG: RG/RJB/19/02487

REGIÃO(ÕES): Pelve.

Radiografias em projeção(ões): Ventrodorsal demonstra:

Segundo ângulo de Norberg, a articulação coxofemoral direita mede aproximadamente 105° e articulação coxofemoral esquerda mede aproximadamente 105,6°, evidenciando boa congruência articular coxofemoral bilateral, sendo a classificação A (HD-) (articulações coxofemorais dentro da normalidade radiográfica neste exame).

Articulações sacroilíacas preservadas.

Ossos da pelve sem alterações radiográficas.

Patelas sobrepostas aos seus respectivos sulcos trocleares.

Trabeculado ósseo femoral preservado.

Demais porções ósseas em estudo, dentro da normalidade radiográfica.

Nada mais digno de nota.

\* O valor preditivo de qualquer exame de diagnóstico por imagem depende da análise conjunta dos dados clínicos e demais exames do paciente.



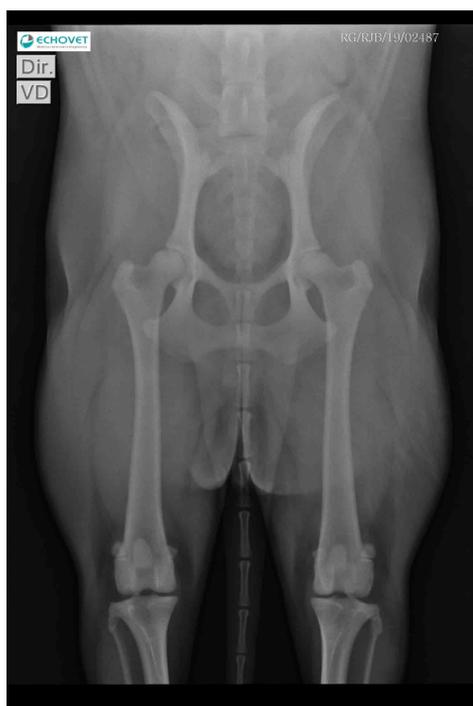

Assinado eletronicamente por: em 09/09/2021 13:37:04  
LETICIA GROOT - CRMV-SP 44983