Paciente: BRA JUNIOR YUKON MORADA DOS BORDERS
Espécie: Canino Nascimento: 06 / 01 / 2020 Raça: Border Collie Sexo: M
Tutor : Raquel Carneiro Cabral Marques
Data da realização: 21 / 09 / 2021.

Informação clínica relevante: solicitação de exame para investigação de displasia CXF.
Médico Veterinário solicitante: Dr. Ângelo Gomes

RESULTADO

Região solicitada – pelve.
Posições radiográfica – VD.
Paciente sob efeito de anestesia geral.

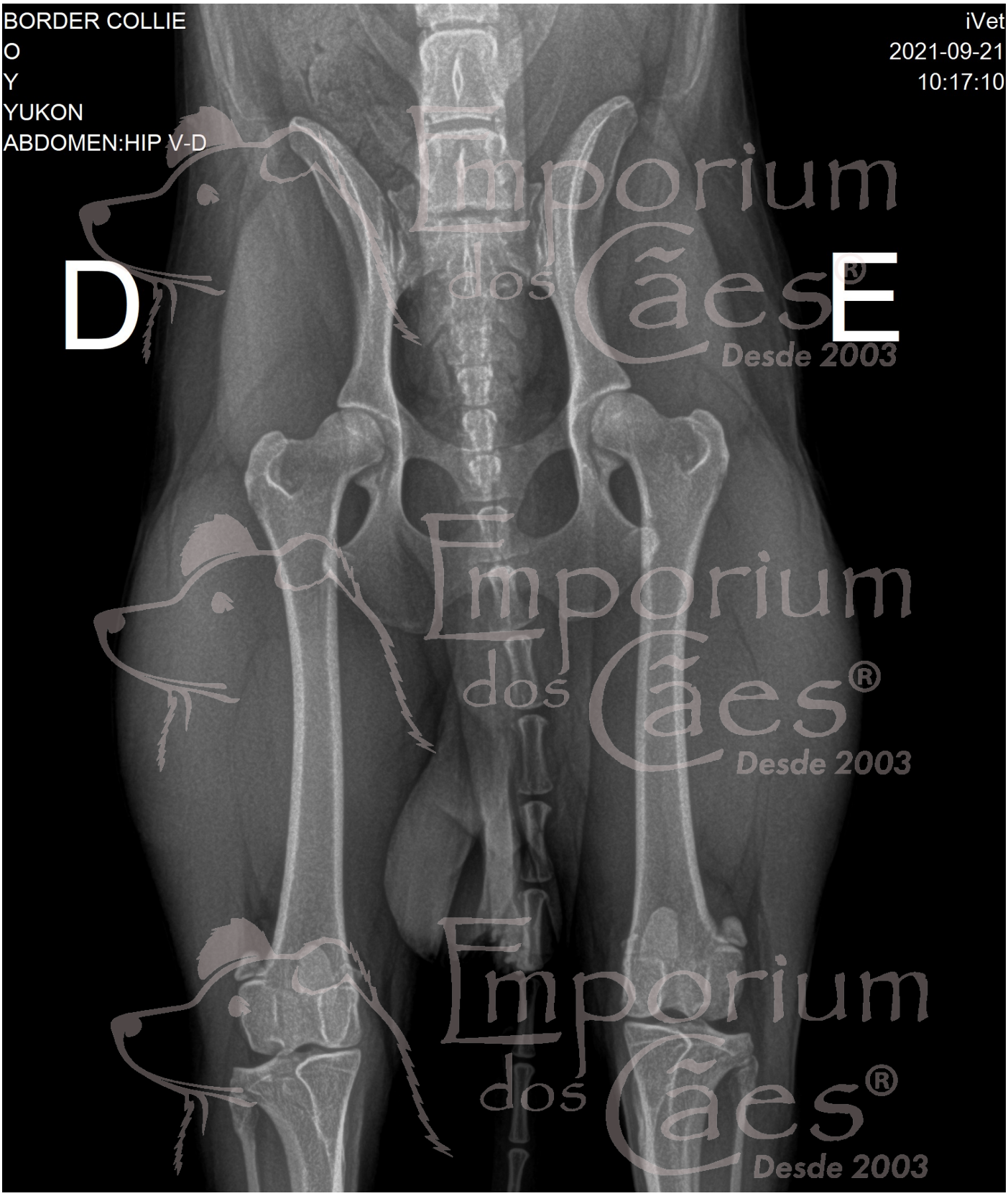
Comentários:

Acetábulos apresentando osso subcondral regular e com opacidade normal; bordos crânio-laterais proeminentes.
Espaços articulares simétricos e congruentes.
Cabeças femorais apresentando fises evidentes e anatomia preservada.
Colos femorais apresentando silhueta distinta de sem sinais de espessamento.
Ângulos de *Norberg* estimado em 106° para a direita e em 104°para a esquerda.

Impressão diagnóstica:
1 - Grau A - articulações coxofemorais normais (H.D.-).
Ressalta-se que o ideal é a repetição deste exame ao completar 24 meses de idade para considerações em definitivo.

Dr. Paulo Paro CRMV 6955 - MG
Médico Veterinário - Radiologista

NOTA IMPORTANTE - 0 relatório radiológico é resultado da impressão dos achados do exame realizado, não sendo uma conclusão absoluta. A interpretação pode variar com novas informações sobre o estado do paciente, com a evolução deste ou com o aprofundamento da investigação diagnóstica.


BORDER COLLIE
O
Y
YUKON
ABDOMEN:HIP V-D
iVet
2021-09-21
10:17:10
D
E
Emporium dos Cães® Desde 2003